

Una strana discromia della lingua

Gilberto Lacchia

Medico di medicina generale - Ivrea (TO) – <http://prescrivere.blogspot.com>

IL CASO

► Descrizione di un effetto avverso non comune associato all'uso di alcuni farmaci e favorito da alcune condizioni predisponenti.

► Signora di 80 anni, fumatrice, ipertesa, con arteriopatia diffusa, in terapia con ASA 100 mg, nebivololo/idroclorotiazide, perindopril, lercanidipina e atorvastatina.

Per un sospetto focolaio broncopneumonico viene trattata con ceftriaxone 1 g per 6 giorni con

miglioramento dei sintomi. Dopo circa una settimana ricompare febbre e dispnea: a questo punto, oltre ad accertamenti di approfondimento, viene prescritto un secondo ciclo di antibiotico-terapia (amoxicillina/acido clavulanico 1 g x 2/die).

► Qualche giorno dopo la fine del secondo ciclo di antibiotico la signora chiama preoccupata perché ha notato una colorazione nerastra della lingua (*foto*).

► Commento

La lingua nera (a volte definita "lingua nera villosa" per l'ipertrofia delle papille filiformi sul dorso) è un'affezione benigna della lingua che si presenta con una colorazione dal nero al marrone scuro. La discromia è probabilmente causata dalla presenza di batteri o lieviti che producono porfirine cromogene.

È una affezione associata a diverse condizioni predisponenti:

- Fumo, alcol, colluttori ossidanti
- HIV, neoplasie, SLA, nevralgia trigeminale
- Antibiotici, antipsicotici e altri farmaci predisponenti alla xerostomia
- Terapie cortisoniche sistemiche (la signora aveva fatto anche iniezioni di FANS/steroidi per una lombalgia)
- Radioterapia per neoplasie di tumori maligni di testa e collo.

In letteratura sono pochi i casi in cui questo tipo di reazione avversa è riportata, tuttavia ne ho già osservati alcuni casi e la mia impressione è che non sia poi così rara. La reazione non è grave e solitamente regredisce alla sospensione della terapia.

Nel caso della mia assistita il problema si è risolto in un paio di settimane circa. Il "focolaio polmonare", tra parentesi, si è rivelato un tumore maligno con estesa linfadenopatia mediastinica e trombosi della vena cava superiore.



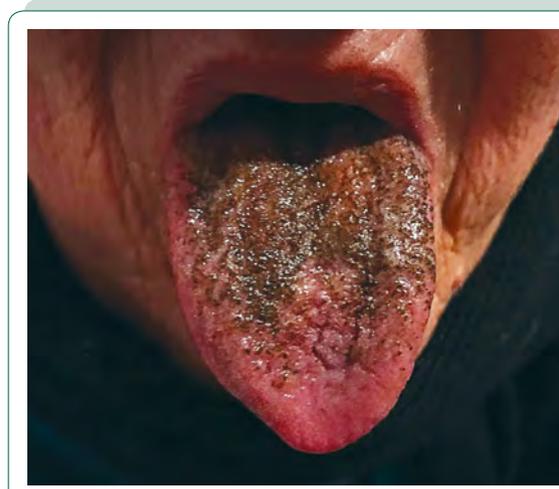

Riferimenti

- www.farmacovigilanza.eu (Amoxicillina e discromie della lingua; dicembre 2007). www.farmacovigilanza.eu/node/395
- Lo strano colore della lingua di Giulia www.farmacovigilanza.eu/content/lo-strano-colore-della-lingua-di-giulia
- Schlager E et al. Black hairy tongue: predisposing factors, diagnosis, and treatment. *Am J Clin Dermatol* 2017; 18(4): 563-69. www.ncbi.nlm.nih.gov/pubmed/?term=28247090